

PEMPHIGOÏDE DES MEMBRANES MUQUEUSES



ÉPIDÉMIOLOGIE



- Aussi appelée pemphigoïde cicatricielle
- Dermatose auto-immune **sous-épidermique** rare mais la plus fréquente au sein de l'espèce canine
- Age moyen : 5 ans
- Pas de prédisposition de sexe
- **Races prédisposées** : Berger allemand et croisés berger allemand le plus souvent. Autres races : Colley, Berger australien, Caniche, Cocker, Springer spaniel, Siberian Husky



SIGNES CLINIQUES



Topographie lésionnelle :

- Jonctions cutané-muqueuses et muqueuses :
- **Cavité buccale** (gencive, palais dur et palais mou), lèvres
- Face interne des pavillons auriculaires
- Chanfrein
- Paupières (conjonctive rare)
- Prépuce, vagin
- Plus rarement points de friction (région axillaire inguinale, espaces interdigités ...), points de pression

Sémiologie lésionnelle et signes cliniques :

- Vésicules, Bulles
- Erosions, ulcérations
- Croûtes
- Hypopigmentation
- Cicatrices atrophiques
- Douleur



PATHOGÉNIE



- Dermatose auto-immune responsable de lésions de clivage sous-épidermiques.
- Présence d'autoanticorps dirigés contre plusieurs composants protéiques de la couche basale (BP 180 ag majeur, BP 230, Laminine 332)



GRANDS AXES DIAGNOSTIQUES



- **Anamnèse, commémoratifs**
- **Examen clinique**
- **Examen dermatologique**
- **Diagnostic différentiel** : dermatose lupique, épidermolyse bulleuse acquise, toxidermie, autre maladie bulleuse sous épidermique, pyodermite des jonctions cutané-muqueuses (selon localisation), lymphome cutané épithéliotrope, leishmaniose, syndrome uvéo-cutané
- **Examen histopathologique** : clivage sous-épidermique ou sous-muqueux avec présence de quelques hématies, granulocytes neutrophiles ou éosinophiles Inflammation dermique mixte avec présence d'éosinophiles. Fibrose périphérique



GRANDS AXES THÉRAPEUTIQUES



- **Immunomodulateurs ou immunosuppresseurs**
- **Pronostic** : rémission possible, traitement au long court avec évolution cyclique

PEMPHIGOÏDE DES MEMBRANES MUQUEUSES



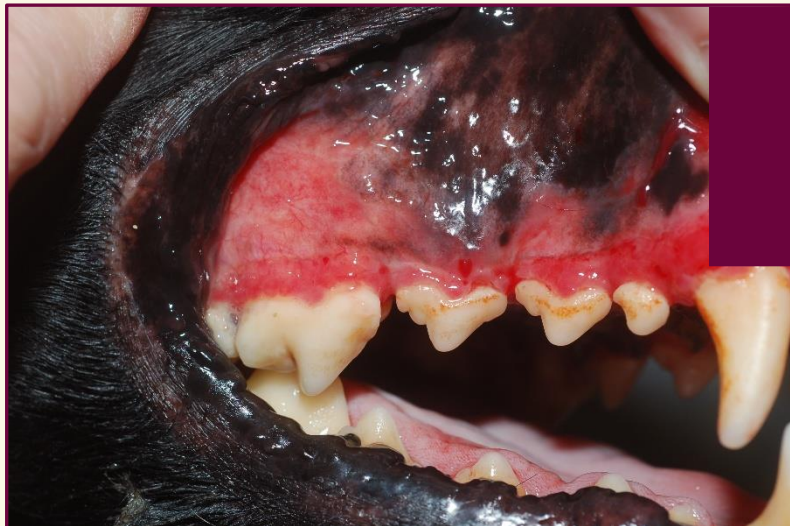

Pemphigoïde des membranes
muqueuses : érosions , ulcères
gingivaux

*Photographie réalisée par Dr. Vet. P.
Hennet Advetia*



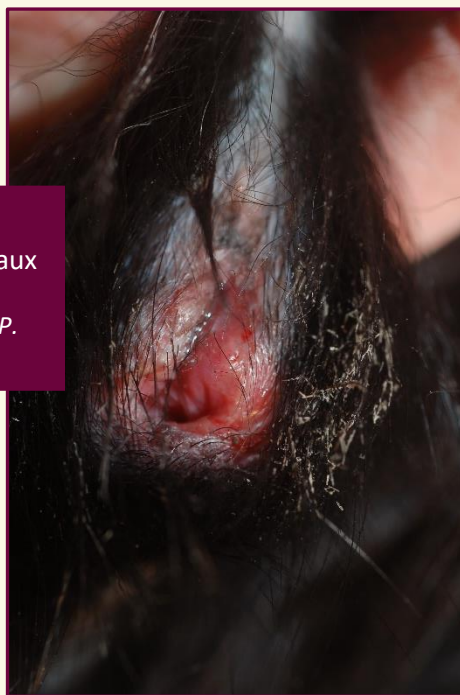

Pemphigoïde des membranes
muqueuses : érosions , ulcères anaux

*Photographie réalisée par Dr. Vet. P.
Hennet Advetia*